CATALOGUE DES PIÈCES

DU

MUSÉE DUPUYTREN

PUBLIÉ

Sous les auspices de la Faculté de médecine de Paris

PAR

M. HOUEL

CONSERVATEUR DES COLLECTIONS DE LA FACULTÉ DE MÉDECINE DE PARIS
AGRÉGÉ DE LA FACULTÉ
CHEVALIER DE LA LÉGION D'HONNEUR
MEMBRE DE LA SOCIÉTÉ DE CHIRURGIE, DE LA SOCIÉTÉ DE BIOLOGIE
ET DE LA SOCIÉTÉ ANATOMIQUE

ATLAS DU TOME DEUXIÈME

19 PLANCHES — 37 PIÈCES

PARIS

PAUL DUPONT
ÉDITEUR
41, rue Jean-Jacques-Rousseau.

G. MASSON, ÉDITEUR
LIBRAIRE DE L'ACADÉMIE DE MÉDECINE
Boulevard Saint-Germain, en face l'École-de-Médecine

1877

D. XII. m. 24

CAF. 361. E(2)

Digitized by the Internet Archive
in 2016

https://archive.org/details/b24873603_0007

42600

CATALOGUE DES PIÈCES

DU

MUSÉE DUPUYTREN

ATLAS DU TOME DEUXIÈME

19 PLANCHES — 37 PIÈCES

Verwijderd
K. B.

Königliche
Bibliothek
zu Berlin

WELLCOME
HISTORICAL
MEDICAL
LIBRARY

CAT. 361. C(2)

SYSTÈME OSSEUX

TUMEURS DE LA FACE

Musée Dupuytren.

Planche N° **32.**

327, EXOSTOSE KYSTEUSE DU MAXILLAIRE SUPERIEUR DROIT

326 TUMEUR KYSTEUSE DU MAXILLAIRE SUPERIEUR DROIT

318 DESTRUCTION PAR UNE TUMEUR DE LA MOITIÉ DROITE DE LA FACE ET DE LA BASE DU CRANE
SOMME D'ANVERS

Lithophototypie. — PAUL DUPONT, Éditeur. — Procédé Mante.

SYSTÈME OSSEUX

TUMEURS DU MAXILLAIRE INFÉRIEUR

Musée Dupuytren.

Planche N° 33.

Lithophototypie. — PAUL DUPONT, Éditeur. — Procédé Mante.

SYSTÈME OSSEUX

TUMEURS DU FÉMUR ET DU TIBIA

Musée Dupuytren. Planche N° 34.

328. *MOITIÉ SUPÉRIEURE D'UN FÉMUR AFFECTÉ DE SPINA-VENTOSA.*

330. *TIBIA DROIT, DILATATION DE LA PARTIE SUPÉRIEURE PAR UNE TUMEUR INTRA-OSSEUSE; SPINA-VENTOSA.*

Lithophototypie. — PAUL DUPONT, Éditeur. — Procédé Mante

SYSTÈME OSSEUX

TUMEUR DU TIBIA (SPINA-VENTOSA)

Musée Dupuytren. Planche N° 35.

329. TIBIA DROIT, DILATATION CONSIDÉRABLE DE LA PARTIE SUPÉRIEURE PAR UNE TUMEUR INTRA-OSSEUSE, SPINA-VENTOSA.

Lithophototypie. — PAUL DUPONT, Éditeur. — Procédé Mante

SYSTÈME OSSEUX

OSTÉITE SYPHILITIQUE DES OS DE LA VOUTE DU CRANE

Musée Dupuytren.

Planche N° 36.

Lithophototypie. — PAUL DUPONT, Éditeur. — Procede Mante.

SYSTÈME OSSEUX

NÉCROSE PHOSPHORÉE DU MAXILLAIRE INFÉRIEUR

Musée Dupuytren.

Planche N° **37.**

Lithophototypie. — PAUL DUPONT, Éditeur. — Procédé Mante.

SYSTÈME OSSEUX

NÉCROSE DE LA CLAVICULE, DE L'HUMÉRUS ET DU TIBIA

Musée Dupuytren. Planche N° 38.

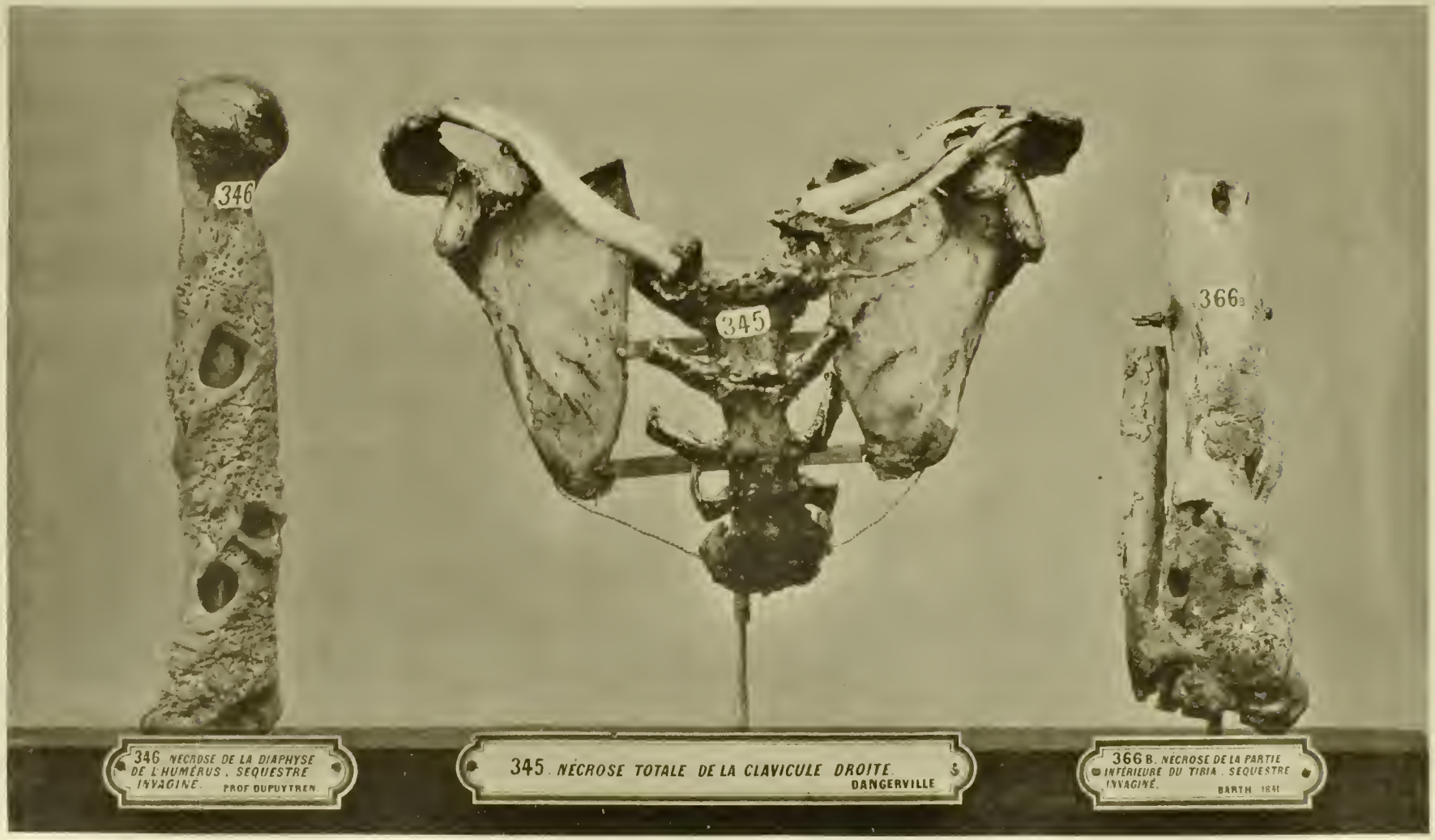

Lithophototypie. — PAUL DUPONT, Éditeur. — Procede Mante.

SYSTÈME OSSEUX

NÉCROSE DU FÉMUR

Musée Dupuytren. Planche N° 39.

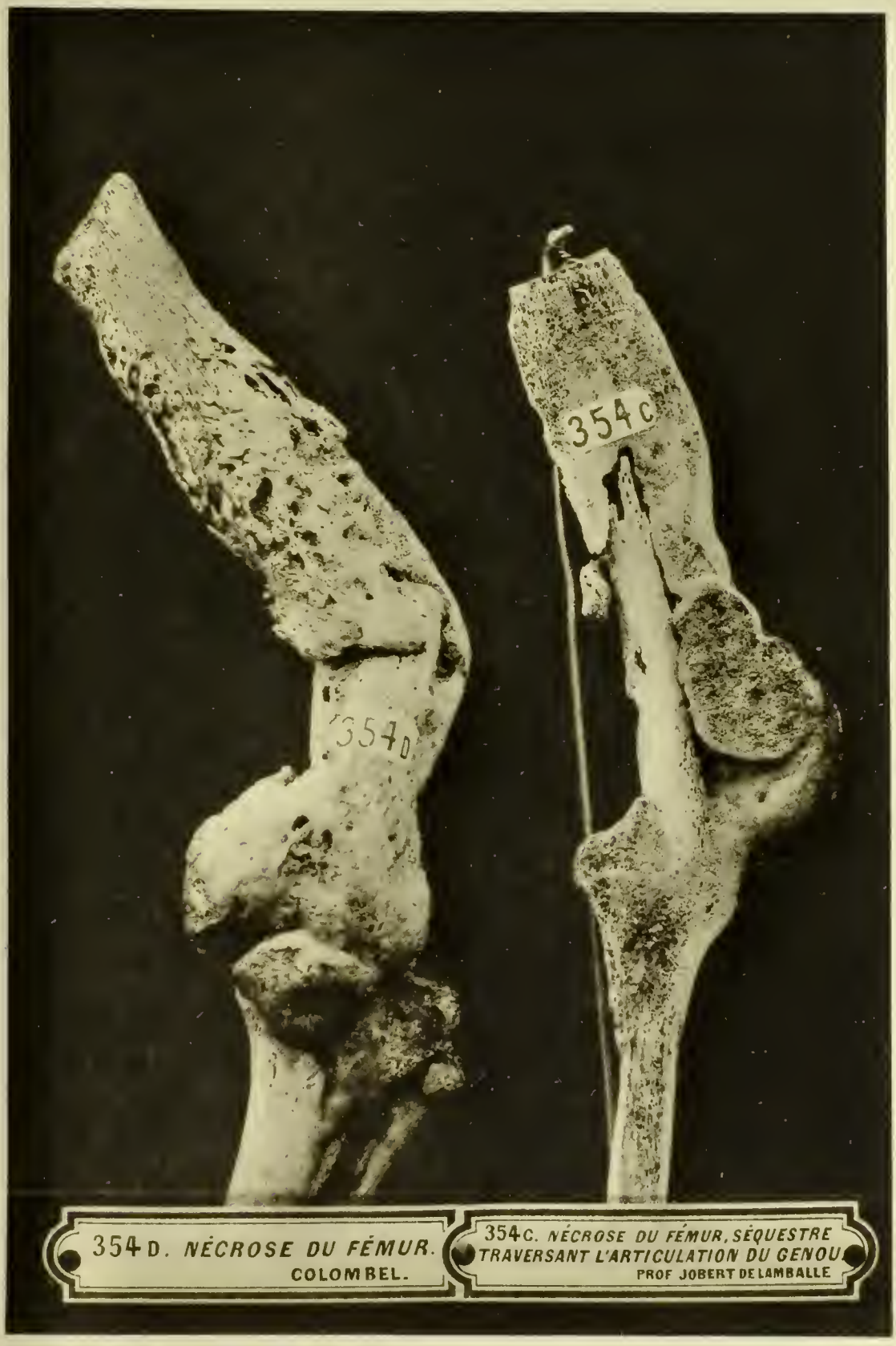

354D. *NÉCROSE DU FÉMUR.*
COLOMBEL.

354C. *NÉCROSE DU FÉMUR, SÉQUESTRE TRAVERSANT L'ARTICULATION DU GENOU*
PROF JOBERT DE LAMBALLE

Lithophototypie. — PAUL DUPONT, Éditeur. — Procédé Mante.

SYSTÈME OSSEUX

EXOSTOSE DES OS DU CRANE

Musée Dupuytren.

Planche N° 40.

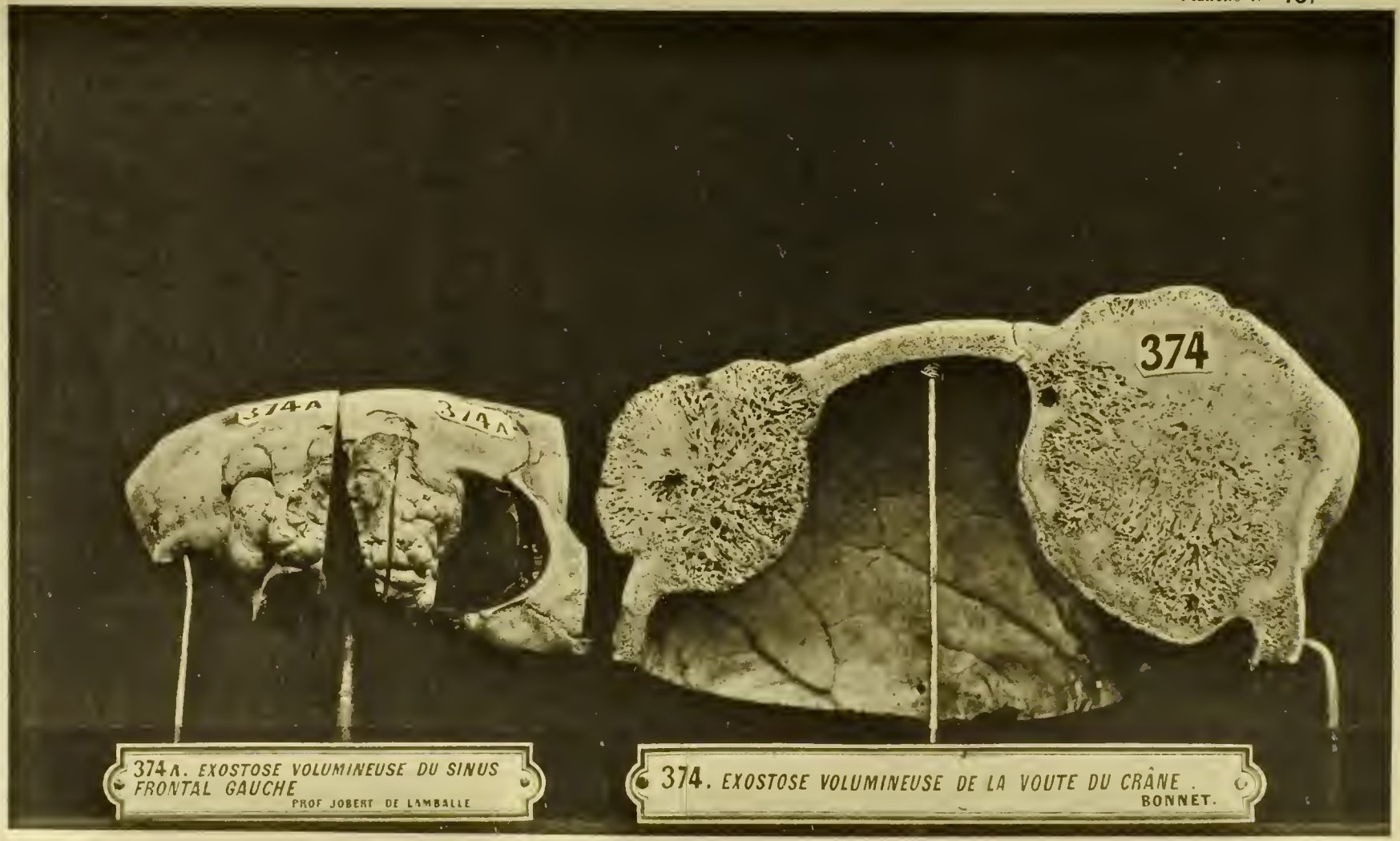

Lithophototypie. — PAUL DUPONT, Éditeur. — Procédé Mante.

SYSTÈME OSSEUX

EXOSTOSE DES OS DU CRANE ET DE LA FACE

Musée Dupuytren. Planche N° 41.

Lithophototypie. — PAUL DUPONT, Éditeur. — Procédé Mante.

SYSTÈME OSSEUX

ATROPHIE ET CANCER DES OS DE LA VOUTE DU CRANE

Musée Dupuytren.

Planche N° 42.

Lithophototypie. — PAUL DUPONT, Éditeur. — Procédé Mante.

SYSTÈME OSSEUX

SARCOME DE L'OMOPLATE ET DU FÉMUR

Musée Dupuytren. Planche N° 43.

Lithophototypie. — PAUL DUPONT, Éditeur. — Procédé Mante.

SYSTÈME OSSEUX

ENCHONDROME DE L'HUMÉRUS ET DES DOIGTS

Musée Dupuytren.

Planche N° 44.

Lithophotolypie. — PAUL DUPONT, Éditeur. — Procédé Mante.

SYSTÈME OSSEUX

FIBRO-CHONDROME DU RADIUS

Musee Dupuytren.

Planche N° 45.

Lithophototypie. — PAUL DUPONT, Éditeur. — Procédé Mante.

SYSTÈME OSSEUX

ENCHONDROME DU FÉMUR

Musée Dupuytren. Planche N° 46.

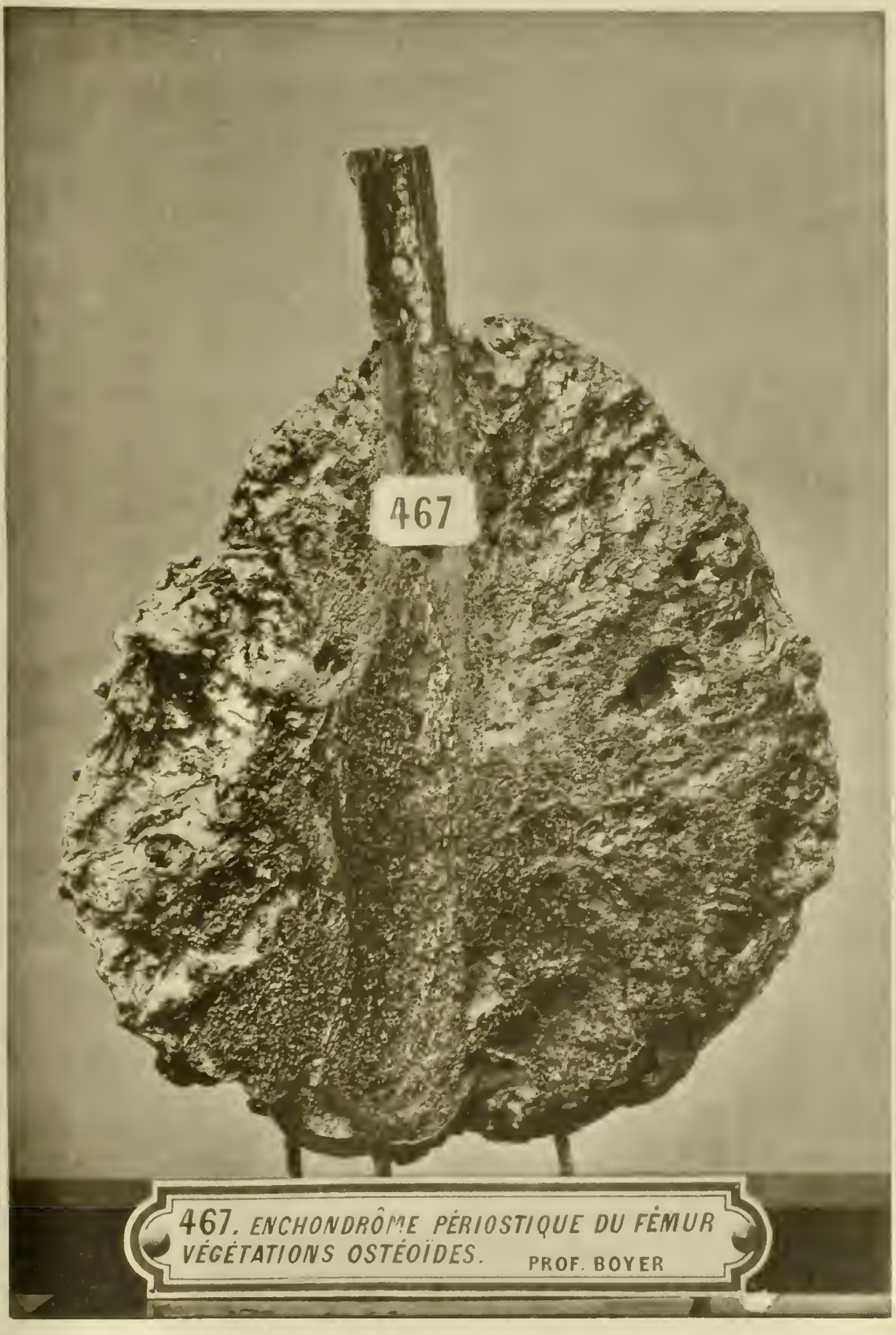

Lithophototypie. — PAUL DUPONT, Éditeur. — Procédé Mante.

SYSTÈME OSSEUX

KYSTES MULTILOCULAIRES DU FÉMUR

Musee Dupuytren. Planche N° **47.**

Lithophototypie. — PAUL DUPONT, Éditeur. — Procédé Mante

SYSTÈME OSSEUX

ENCHONDROME DU TIBIA ET DU CUBOÏDE

Musée Dupuytren. Planche N° 48.

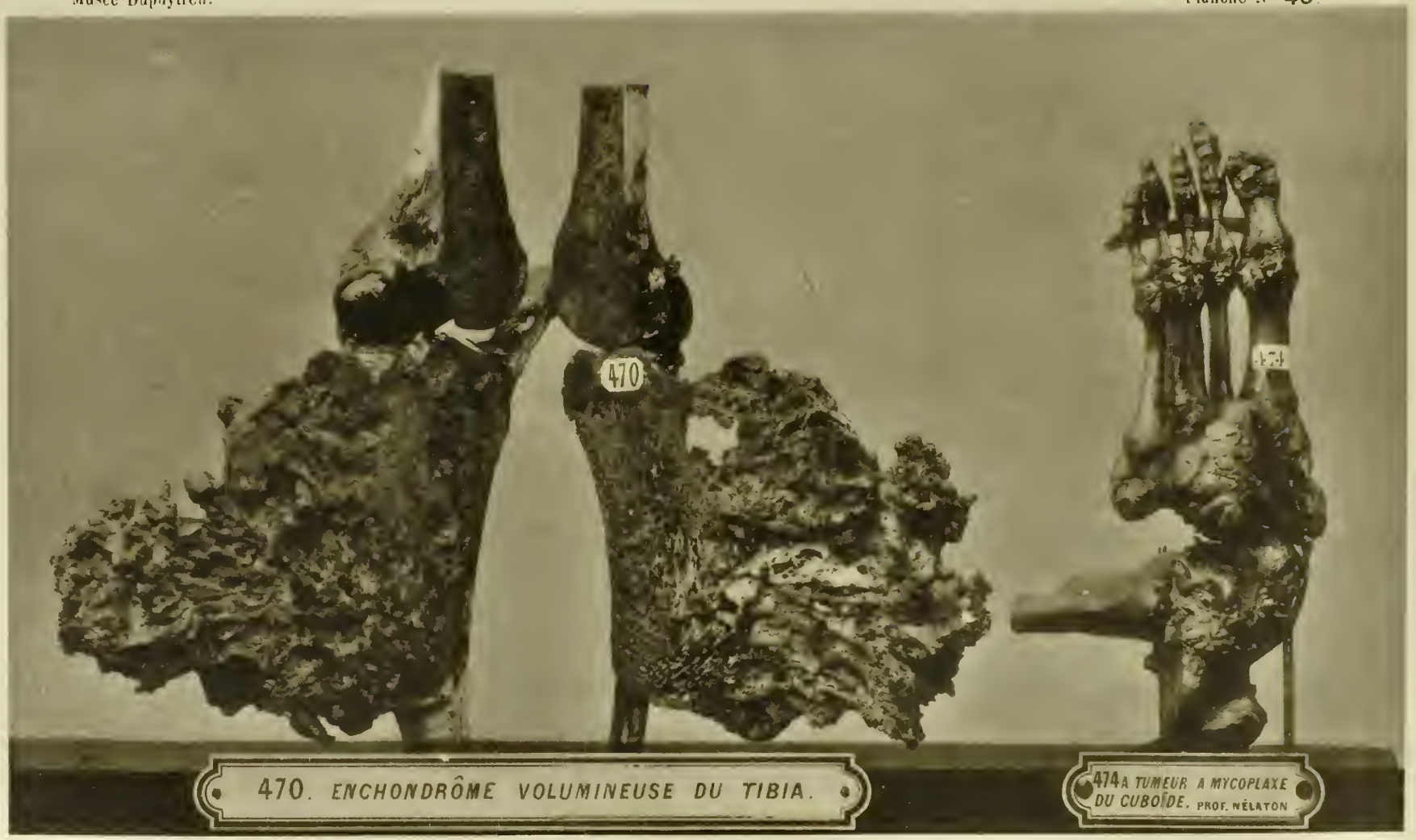

Lithophototypie. — PAUL DUPONT, Éditeur. — Procede Mante.

SYSTÈME OSSEUX

OSSIFICATION PRÉMATURÉE DU SQUELETTE

Musée Dupuytren — Planche N° 49.

514 D. FŒTUS DONT LES OS PRÉSENTENT UNE OSSIFICATION PRÉMATURÉE AVEC DES COURBURES ANORMALES.

Lithophototypie. — PAUL DUPONT, Éditeur. — Procédé Mante

SYSTÈME OSSEUX

RACHITISME

Musée Dupuytren. Planche N° **50.**

Lithophototypie. — PAUL DUPONT, Éditeur. — Procédé Mante.

CATALOGUE DES PIÈCES

DU

MUSÉE DUPUYTREN

L'ordre suivi pour la classification des pièces dans le musée est le suivant ; c'est par appareil ou système qu'elles ont été disposées, savoir :

1° L'appareil de la locomotion : système osseux ;
2° Le système musculaire ;
3° Le système nerveux ;
4° L'appareil des sens ;
5° L'appareil de la circulation ;
6° L'appareil de la digestion avec ses glandes annexes ;
7° L'appareil de la respiration ;
8° L'appareil génito-urinaire ;
9° Le système cutané et cellulaire ;

Enfin il existe une dixième division qui comprend les monstres, et forme la tératologie.

Le **CATALOGUE DU MUSÉE DUPUYTREN** formera de six a sept volumes. — Les deux premiers volumes sont en vente.

Le tome 1er (texte et atlas). Prix : 16 francs.

L'Atlas comprend 31 planches et 112 pièces reproduites d'apres le procédé d'impression photographique de Thiel aîné.

Tome II (texte et atlas), 19 planches, 37 pièces. — Prix : 12 francs.

Paris-Imp. PAUL DUPONT, 4 Lrue Jean Jacques-Rousseau. — 121.7.77